

Le diagnostic est dans : **Le crachoir**



DDB=Bronchorrhée + Hipocratisme digitale



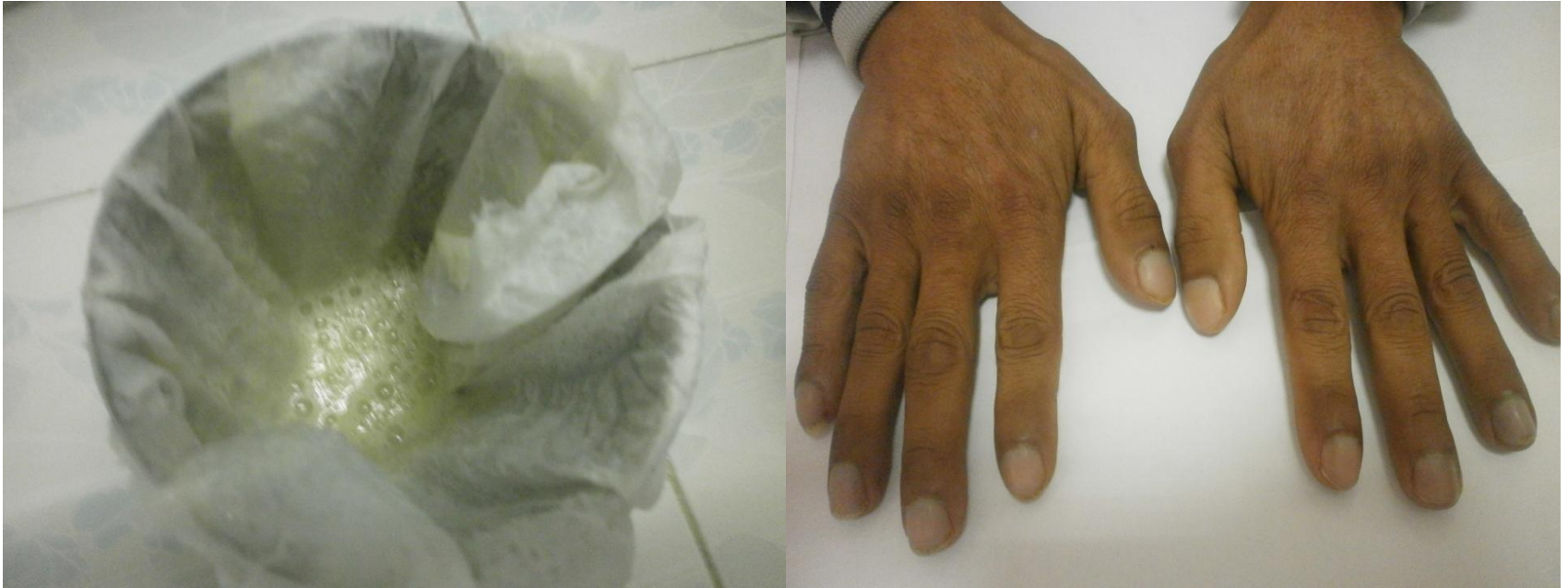

Expectoration chronique abondante (>100ml=bronchorhéé)

Disposition en 3 COUCHES:

Muqueuse(supérficielle; contenant des bulles) séreuse(moyenne) et purulente(déclive)



Echographie du crachoir



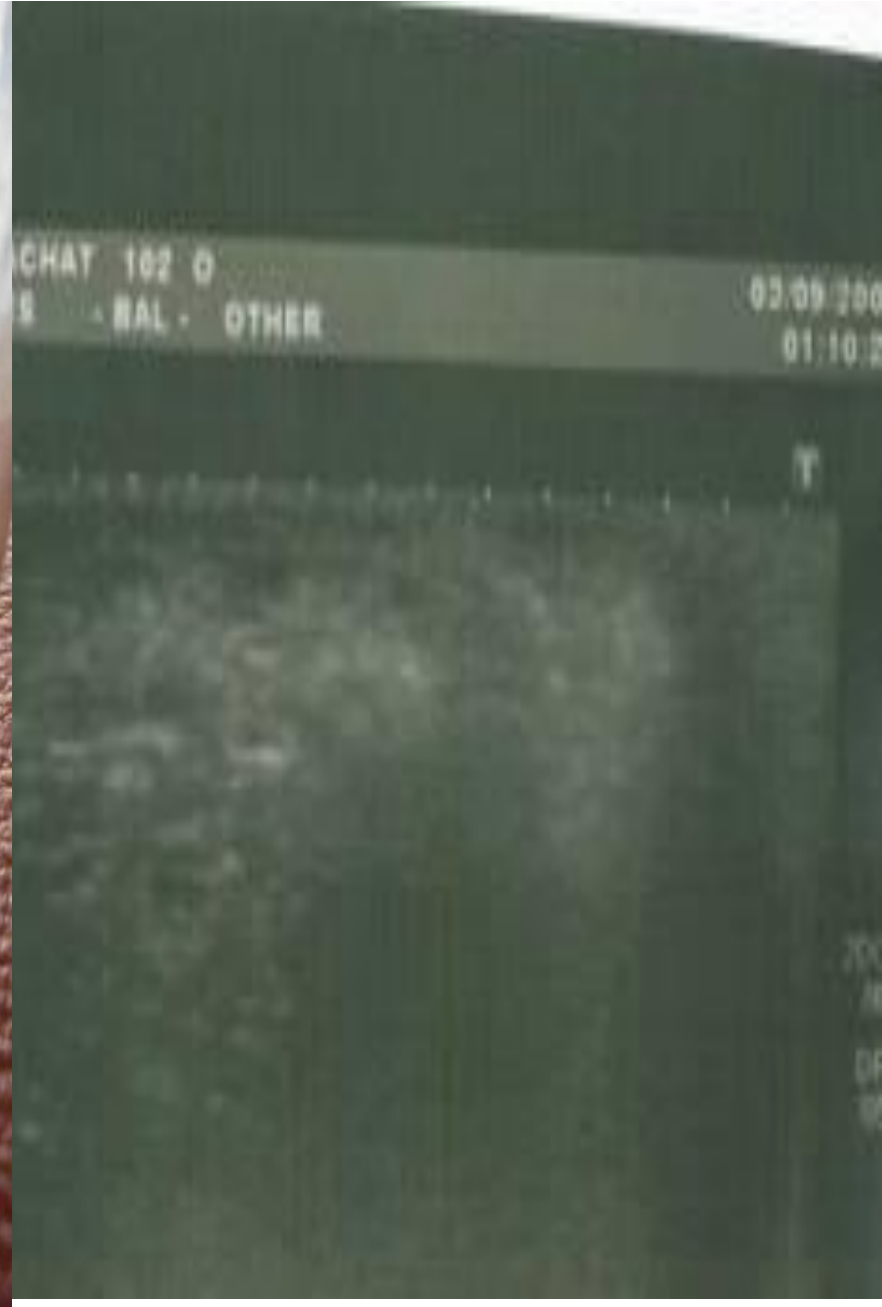

Il est frappant de retrouver dans le crachoir l'aspect retrouvée à l'échographie (Secrétions surmontée par des bulles d'air)

